

PROVA FLAICK-J

Uomo, 65 anni, diabetico in terapia con metformina e insulina ai pasti e serale. Da alcuni giorni febbre e disturbi della minzione.

Descrivi e commenta

3



Emogasanalisi arteriosa

pH	7.24	*
pCO ₂	27	*
pO ₂	101	*
HCO ₃ -att	11.6	*
BE (B)	-14.2	*
O ₂ SAT	98	%
BE (ecf)	-15.8	mmol/L
ct Hb	13.1	* g/dL
HCT	40.3	%
HCO ₃ - std	13.7	* mmol/L
FO ₂ Hb	94.4	%
FCOHb	2.7	%
FHHb	1.9	%
FmethHb	1.0	%
p50c	29.40	mmHg
ctO ₂	17.6	%
Na	140.0	mmol/L
K	5.6	* mmol/L
Cl	122.0	* mmol/L
Ca++	1.26	* mmol/L
Glu	153	* mg/dl
Lac	1.3	mmol/L
Anion Gap	6.7	mmol/L
pO ₂ (a)/FIO ₂	480	mmHg
ctBil	0.3	mg/dL
FO ₂	21.0	%

A. Zuppi

Re

PROVA PRATICA

Donna di 84 anni, viene in PS in quanto da 8 gg ha febbre e tosse secca.

3



Descrivi e commenta

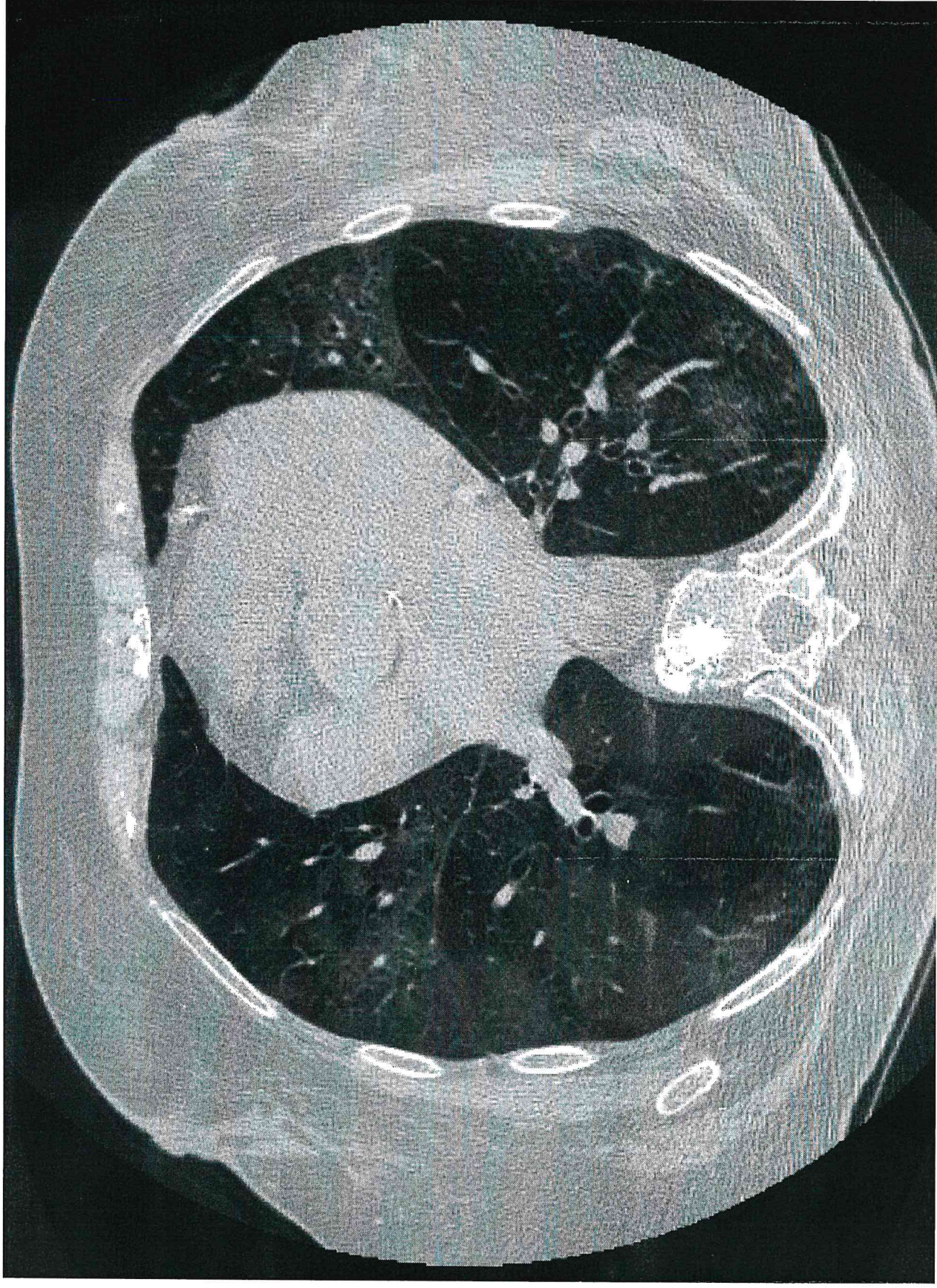

Handwritten signature: Prof. Dr. P. P. P.

Donna, 65 anni, deve eseguire intervento di isterectomia.
Nessuna terapia in atto.

Descrivi e commenta.

3



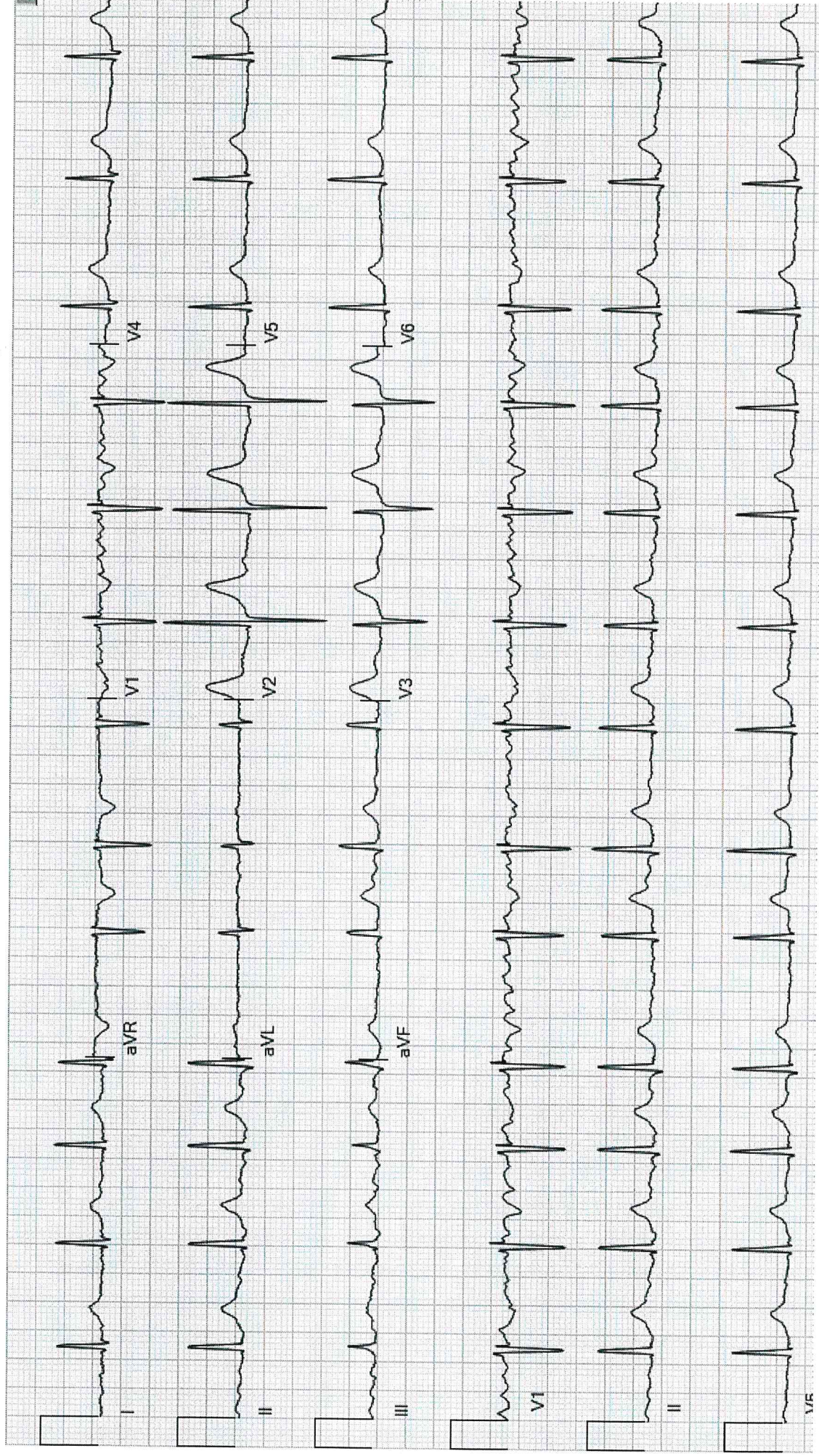

✓

A. Bazzoli
Oscar



Tipo campione:
 Artterioso
 Campione No.: 218
 ID Operatore:
 OPERATORE
 Paziente:
 ID:
 Sesso: S
 Strumento:
 Modello: GEM 3000
 S/N: 17124

Misurati (37.00)

#pH	7.27	mmHg
#pCO2	68	mmHg
#pO2	49	mmol/L
#Na+	139	mmol/L
#K+	3.8	mmol/L
#Ca++	1.08	mmol/L
#Glu	143	mg/dL
Lat	0.6	mmol/L
Hct	39	%

Parametri derivati

#HCO3-	31.2	mmol/L
#HCO3std	26.5	mmol/L
TCO2	33.3	mmol/L
#BEecf	4.3	mmol/L
#BE(B)	2.6	mmol/L
#S02c	78	%

Uomo 70 anni, ex fumatore.

Febbre e tosse da alcuni giorni, modica dispnea.

Descrivi e commenta

Alfio

Prova pratica

Uomo di 78 anni, affetto da cardiopatia ipertensiva fibrillante in terapia con Warfarin, calcio antagonista e diuretico
Attivazione 118 per comparsa di cefalea intensa, vomito e stato confusionale.



Descrivi e commenta



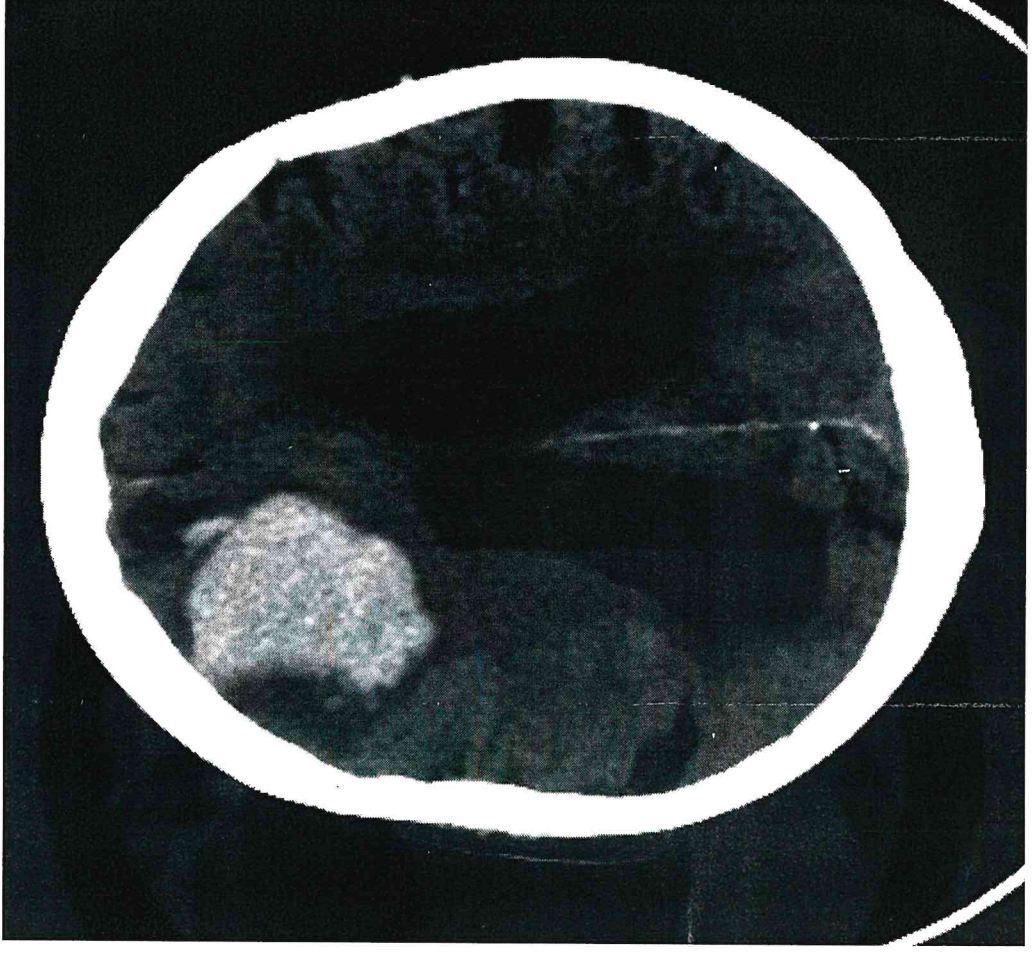

Ag. L. C.

Uomo, 82 anni, affetto da ipertensione arteriosa. Da circa 1 ora lamenta intenso dolore al precordio con lieve dispnea.



PROVA PRATICA

Descrivi e commenta



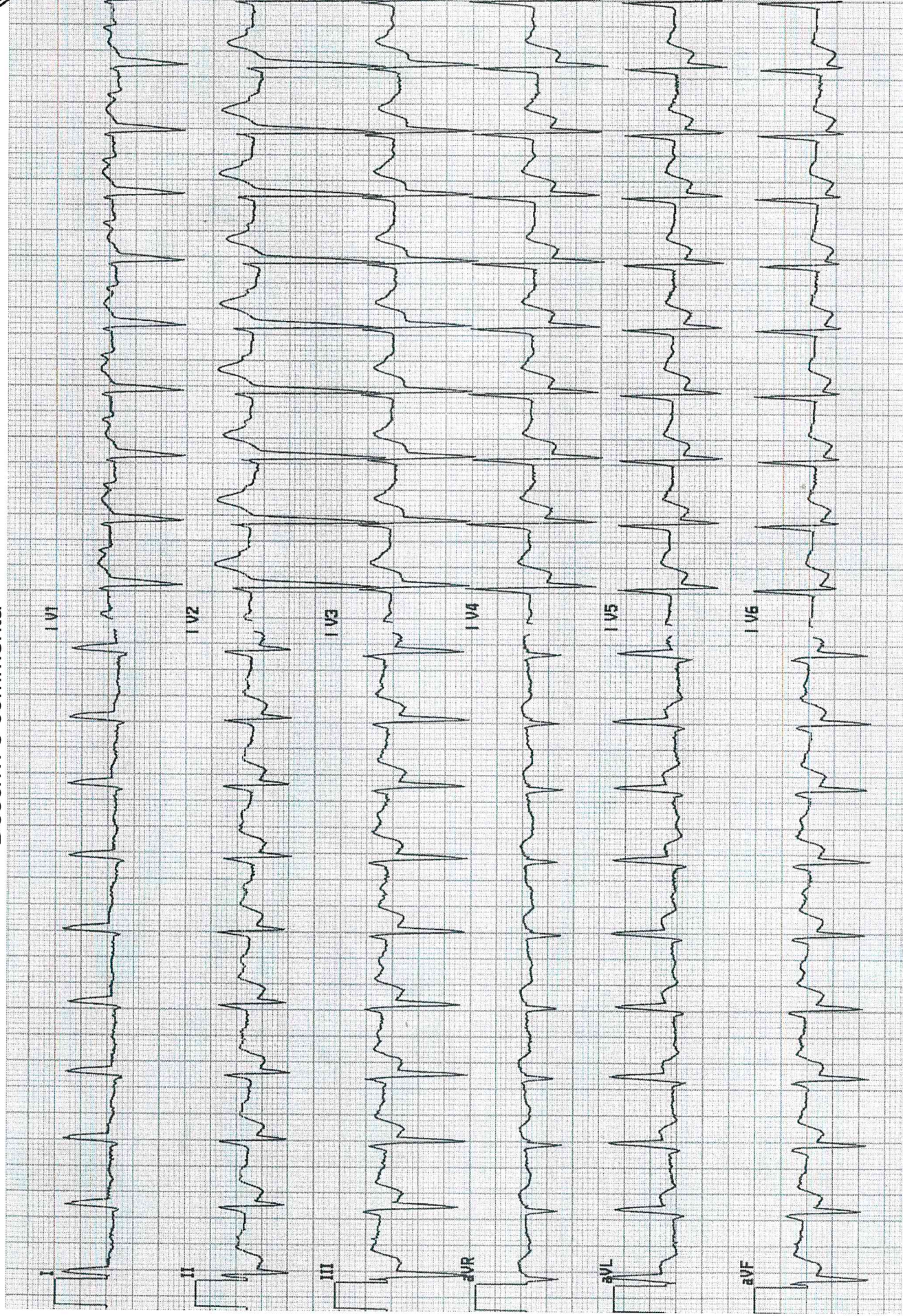

A

Prova
Pratica



Emogasanalisi arteriosa

pH	7.51	*
pCO2	27	* mmHg
pO2	72	* mmHg
HCO3-att	21.9	* mmol/L
BE (B)	-0.1	mmol/L
O2SAT	96	%
BE (ecf)	-1.1	mmol/L
ct Hb	12.3	* g/dL
HCO3 - std	21.9	* mmol/L
FO2 Hb	94.1	%
FCOHb	1.7	%
FHHb	4.0	%
FmethHb	0.2	%
p50c	22.65	mmHg
ctO2	16.3	%
FO2	21.0	%
Na	127.0	* mmol/L
K	4.0	mmol/L
Cl	95.0	* mmol/L
Ca++	1.06	* mmol/L
Glu	109	mg/dl
Lac	2.2	* mmol/L
Anion Gap	10.3	mmol/L
pO2(a)/FIO2	344	mmHg

Donna di 61
anni, viene
ricoverata
per comparsa da
2 gg di dispnea
e dolore alla
base
dell'emitorace
dx. Rx torace
negativo per
lesioni p.p.

Descrivi e
commenta

Aspirin
Car

Prova pratica



1

Donna di 74 anni,
fumatrice,
viene ricoverata per
comparsa da un mese di
tosse e dispnea ad
andamento
ingravescente.

Descrivi e commenta



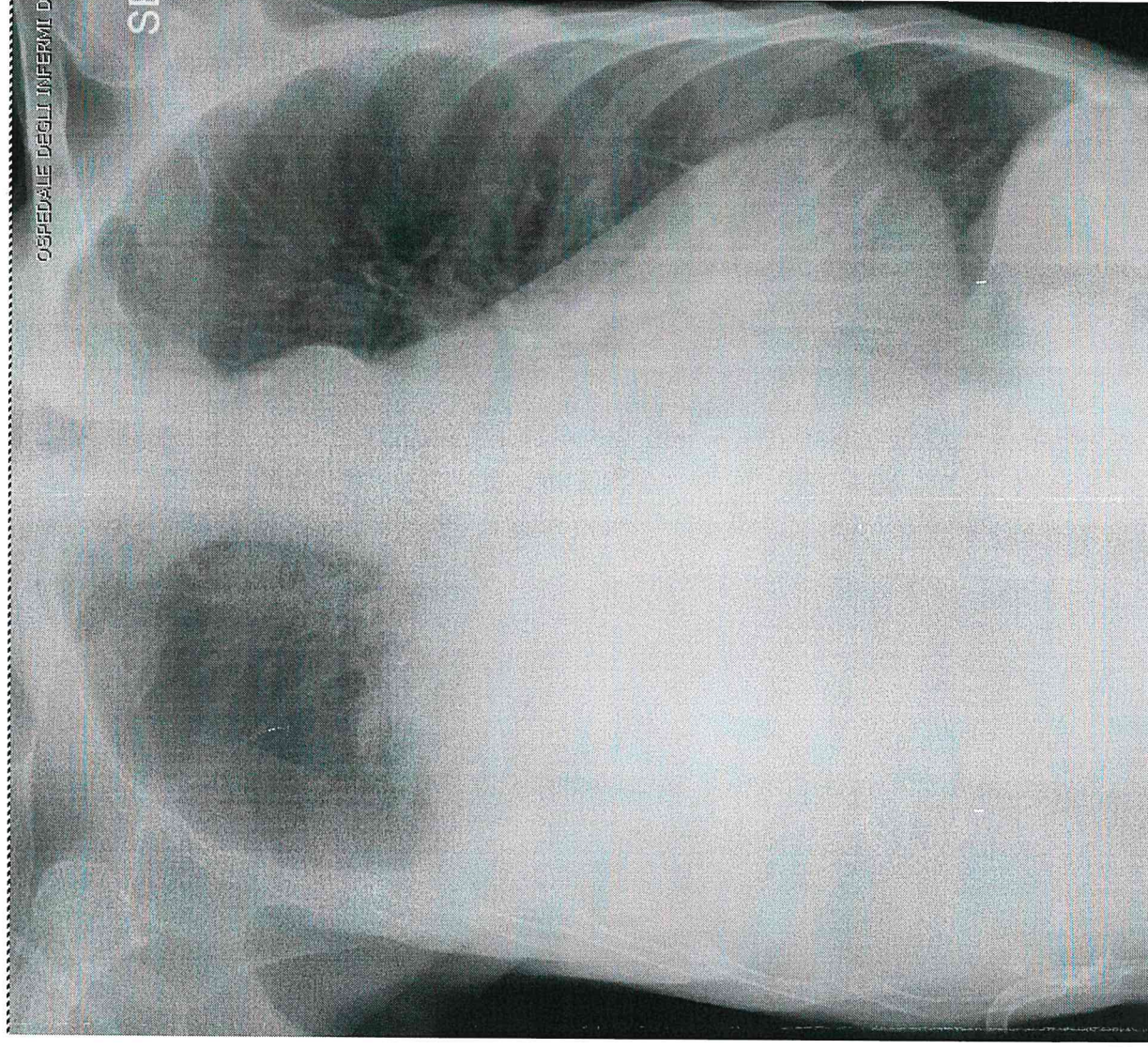

[Handwritten signature]
[Handwritten signature]

Prova pratica



Uomo, 58 anni. Ipertensione arteriosa in terapia con amlodipina 10 mg/die.

Descrivi e commenta.



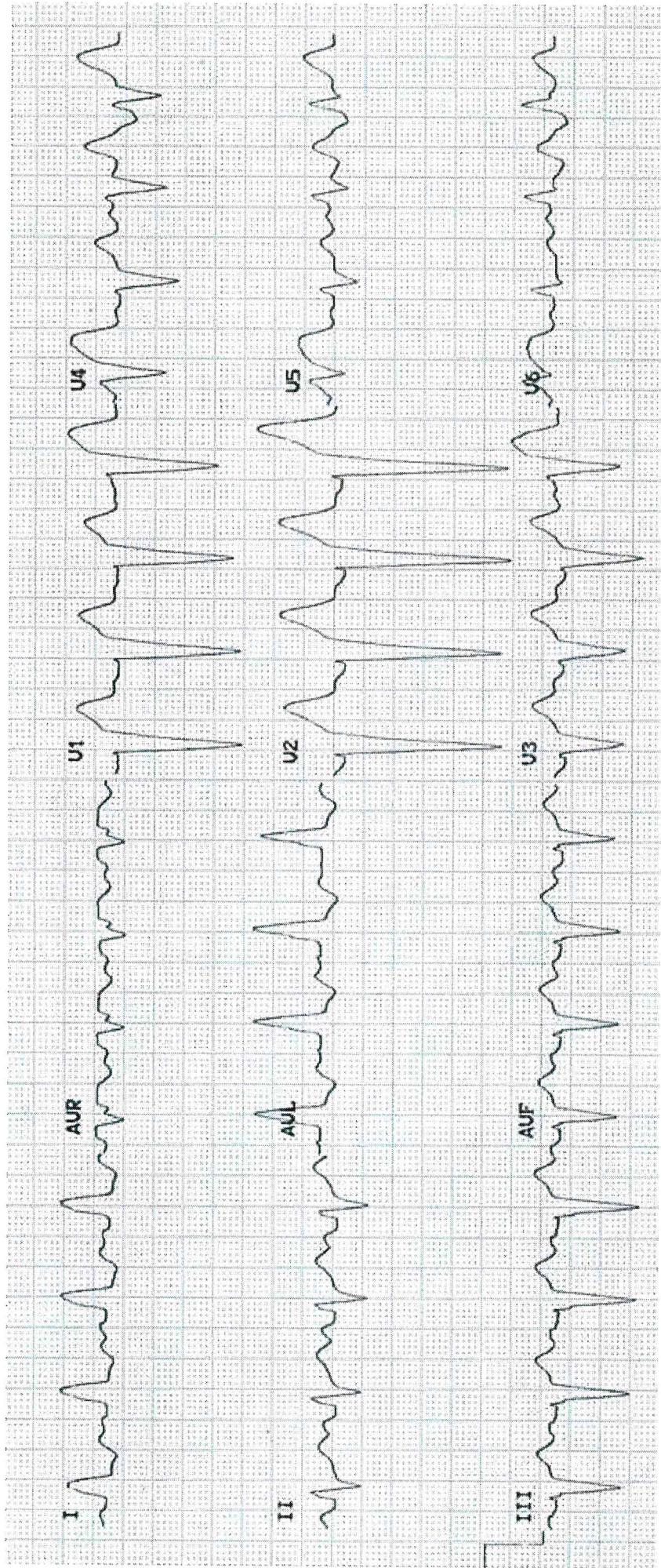

A. Berti.
Cron