Albi, Albano  
IO  
02/1940  
NNND

A

Ospedale Ramazzini  
TC cranio/encefalo - RX00941  
Encefalo 5.0 HC40 1  
10/09/2020 11:34:50  
507/573605

LOGG: -59,90  
THK: 5  
HFS



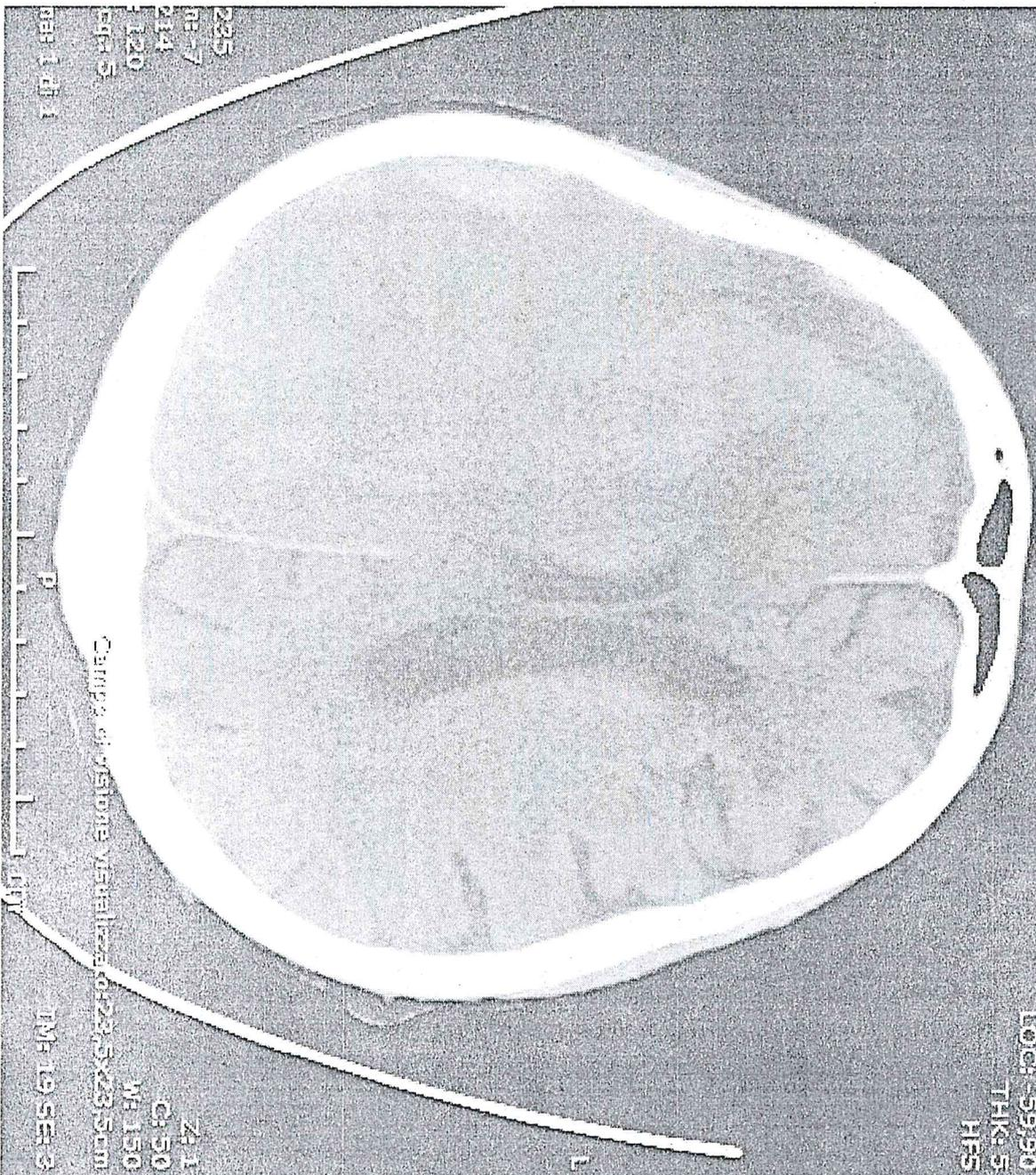

235  
RE-7  
214  
120  
09: 5

Campana di visione visualizza 0-23,5X23,5cm

DM: 19 SE: 3



Prova Pratica 1

1  


Richiesta (CDA): 00/167298

Data di accettazione: 27/03/2020  
 Data di check-in: 27/03/2020 17:26:42  
 Referto del: 27/03/2020 17:27:51  
 Provenienza: Ca-eg pronto soccorso  
 Sig. ██████████  
 Data di Nascita: ██████████

ANALISI

RISULTATO UNITA' DI MISURA VALORI DI RIFERIMENTO

Emogasanalisi arteriosa

pH	7.52 *		( 7.35 - 7.45 )
pCO2	29 *	mmHg	( 35 - 45 )
pO2	52 *	mmHg	( 75 - 100 )
HCO3-att	23.4	mmol/L	( 22 - 29 )
BE ( B )	1.6	mmol/L	( -2.0 - +2.0 )
O2SAT	92 *	%	( 95 - 99 )
BE (ecf)	0.6	mmol/L	( -1.0 - +1.0 )
ct Hb	14.5	g/dL	( 13.5 - 17.5 )
HCT	44.5	%	( 41 - 53 )
HCO3 - std	25.7 *	mmol/L	( 17 - 20 )
FO2 Hb	90.0	%	
FCOHb	1.1	%	< 2.0 Fumatori fino 8%
FHHb	7.8	%	
FmetHb	1.1	%	< 1.5
p50c	20.95	mmHg	
ctO2	18.3	%	
Na	138.0	mmol/L	( 136 - 146 )
K	3.2 *	mmol/L	( 3.5 - 5.3 )
Cl	104.0	mmol/L	( 97 - 110 )
Ca++	1.10 *	mmol/L	( 1.15 - 1.25 )
Glu	141 *	mg/dl	( 70 - 110 )
Lac	2.1 *	mmol/L	( 0.5 - 1.6 )
Anion Gap	10.7	mmol/L	
pO2(a)/FIO2	248	mmHg	
ctBil	0.8	mg/dL	
FO2	21.0	%	

Il Laureato:

Per ogni informazione o chiarimento sugli aspetti medici, puo' rivolgersi al suo medico curante

Esami eseguiti su dispositivi PoCT conformi alle regole esplicitate nel documento DPC.DO.011 "Gestione Poct" ed emessi in autoverifica. Il medico prescrittore e' tenuto a valutare e segnalare eventuali valori che non correlano con la clinica.

Maschio (77 anni)  
Caucasico/a

Camera:  
Ubic:621

ID:3958103

25-AGO-2020 10:40:31

Sistema gestione ECG-PS-CA RECUPERO ROUTINE

Frequenza ventricolare	57	BPM
Intervallo PR	192	ms
Durata QRS	186	ms
QT/QTc	472/459	ms
Assi P-R-T	63 -74	ms
	81	ms

Braucardia sinusale con complessi atriali prematuri  
Blocco di branca destra  
Emiblocco anteriore sinistro  
\*\*\* Blocco bifascicolare \*\*\*  
Ipertrafia ventricolare sinistra con anomalità di ripolarizzazione (sovraccarico)  
Possibile infarto laterale, epoca indeterminata  
ECG anormale

Tecnico:  
Indicazioni:

Riferito da: INFERMERISTICA APERTURA

Non confermato



25mm/s 10mm/mV 150Hz 9.07 12SL 241 CID: 1

EID: EDTT ORDINE: 46067407 CONTO: MRA\GLN43A121802G