

PROVA PRATICA 1

Uomo di circa 50 anni originario del Pakistan accede in PS per diabete di primo riscontro.

Si richiede ecografia addome e successiva TC con MdC.

Sulla base della documentazione fornita il candidato stili un breve referto con eventuali ipotesi diagnostiche.



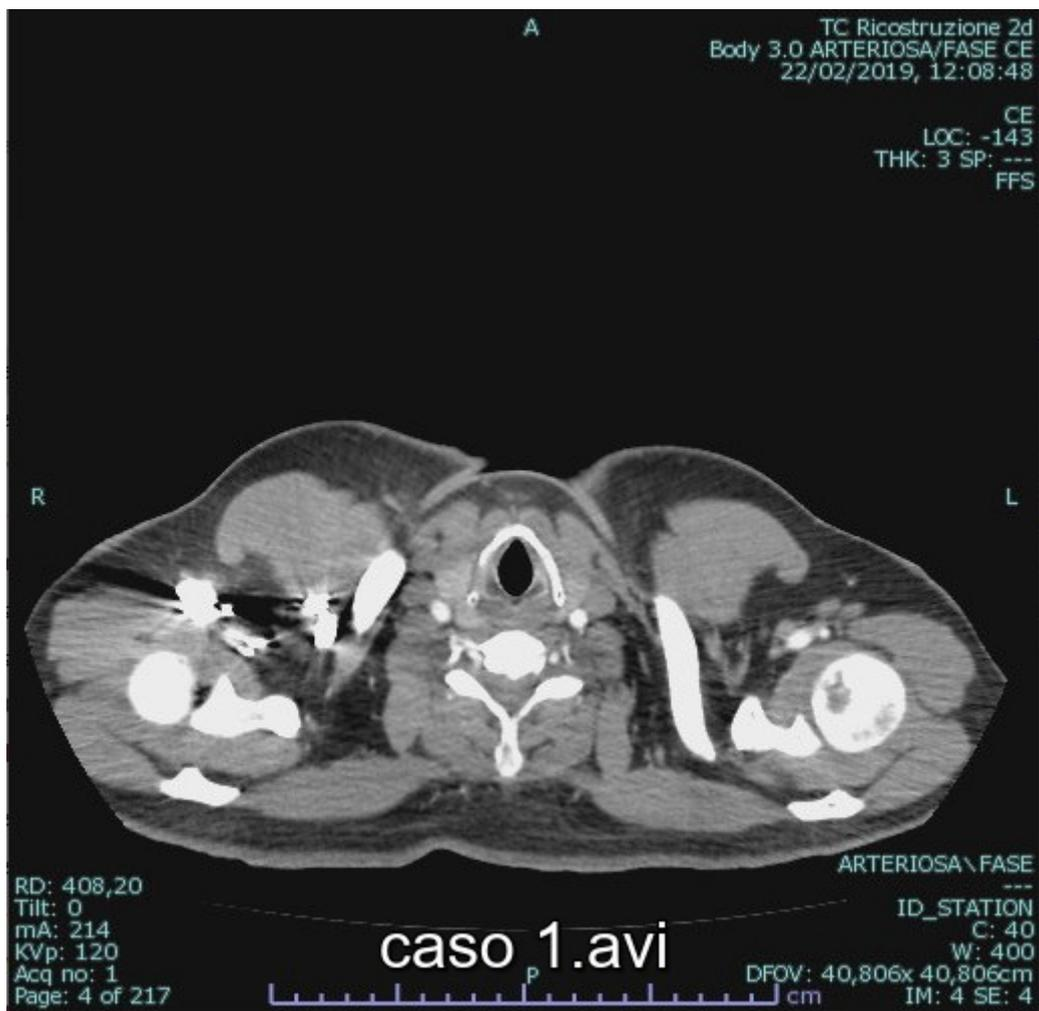

A

TC Ricostruzione 2d
Body 3.0 ARTERIOSA/FASE CE
22/02/2019, 12:08:48

CE
LOC: -143
THK: 3 SP: ---
FFS

R

L



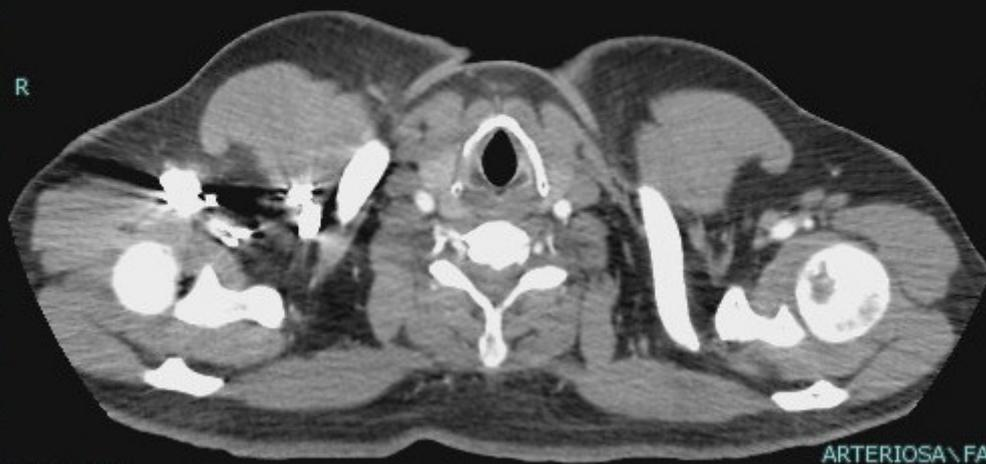

RD: 408,20
Tilt: 0
mA: 214
KVp: 120
Acq no: 1
Page: 4 of 217

ARTERIOSA \ FASE

ID_STATION
C: 40
W: 400
IM: 4 SE: 4

caso 1.avi

DFOV: 40,806x 40,806cm

