

Viene presentato un caso clinico, si richiede al candidato di valutare le immagini a disposizione, descrivere cosa si vede, formulare delle ipotesi diagnostiche, indicando eventuali ulteriori accertamenti.

---

Maschio, 49 anni, barriera linguistica, originario dell'Asia, si presenta in pronto soccorso otorinolaringoiatrico con tumefazione oculare destra, in assenza di sintomi febbrili, dolore in sede orbitaria (NRS: 5-6).

Allergie: non note.

APR: ipertensione, nessun intervento chirurgico.

Esame obiettivo:

Tumefazione palpebrale destra con esoftalmo, chemosi congiuntivale, difficoltà all'apertura della palpebra superiore, non valutabile la motilità oculare.

Rinoscopia con ottica rigida: non scolo mucopurulento, presenza di rinorrea limpida con mucose edematose, in assenza di poliposi nasale

Restante esame obiettivo ORL: negativo.

Viene predisposto il ricovero in ambiente specialistico e viene eseguita TAC massiccio facciale, RMN massiccio.



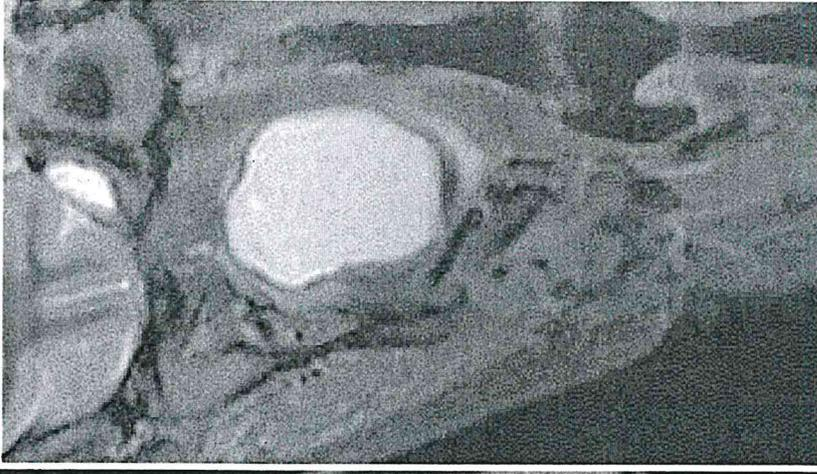

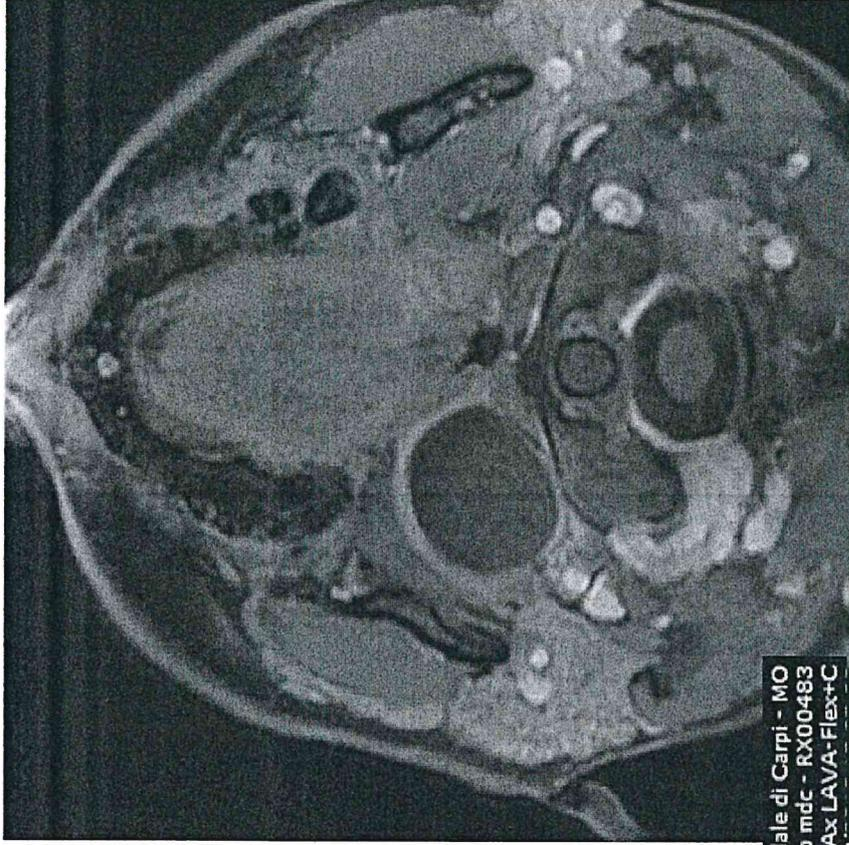

Ospedale di Carpi - MO  
RM collo mdc - RX00483  
WATER: Ax LAVA-Flex+C



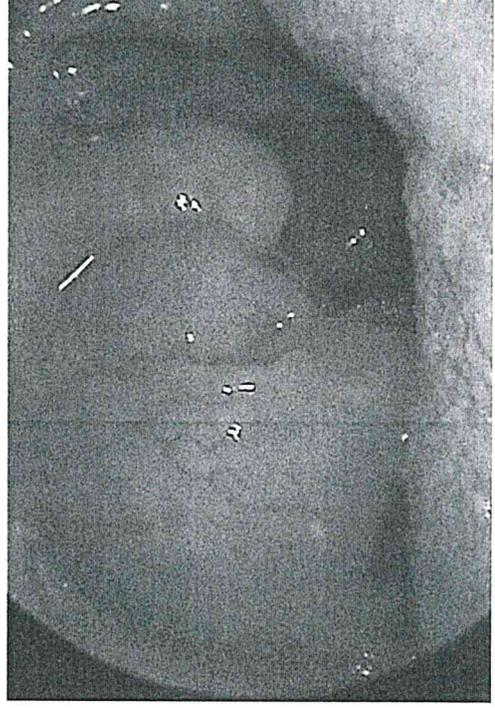

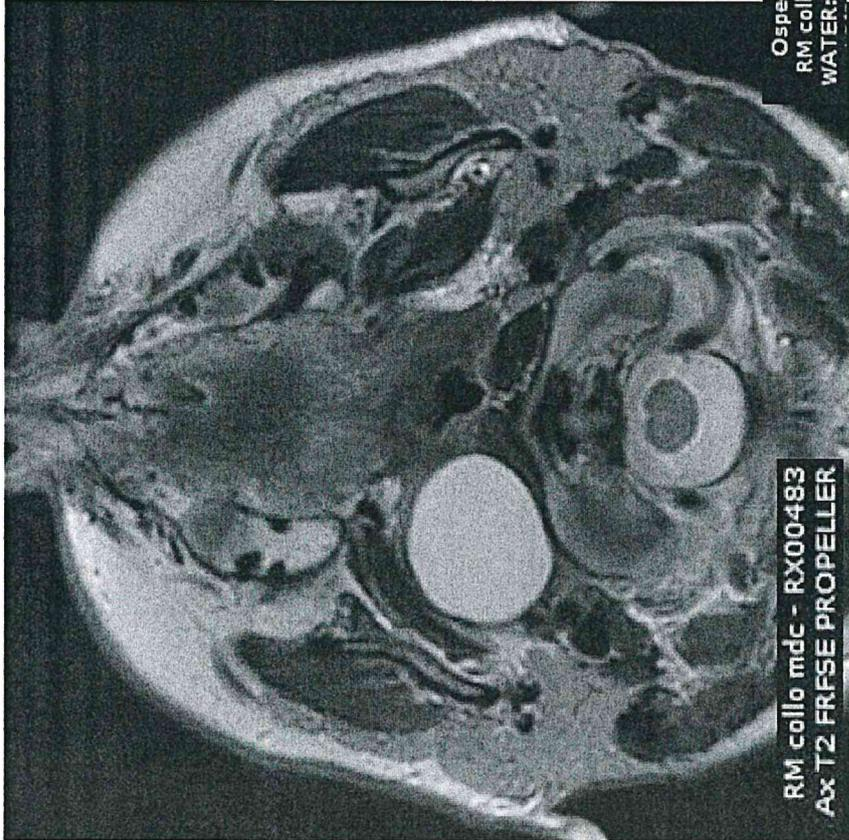

RM collo mdc - RX00483  
Ax T2 FRFSE PROPELLER